

Aufnahme 20.06.2021: Neun Teddyhamster von Privat

Wir haben erneut plüschigen Teddy-Zuwachs bekommen. Es war wie so oft, zwei Hamster wurden angeschafft, Männchen und Weibchen. Es fiel ein Wurf und die Tiere wurden viel zu lang in Gruppen zusammen gelassen. Die Vermutung liegt nahe, dass sie sich jetzt richtig in die Wolle bekamen und wir deshalb nun um Hilfe gebeten wurden. In diesen teils fragwürdigen Transportbehältnissen kamen der Vater und acht Jungtiere bei uns an. Die Mutter ist bei den Abgebern geblieben.



Die plüschige Bande war sehr gestresst, auch durch die Hitze.

Ein Junge hat eine Bisswunde an der Schnauze, die anderen Jungtiere sind wohl glücklicherweise unverletzt.



Der Papa hat leider eine Bisswunde am Bauch und schlimmer noch, vermutlich einen Abszess im Mäulchen, er wird morgen direkt zu einem hamsterkundigen Tierarzt gebracht und nun mit Schmerzmitteln, Brei und gemahlene Körnchen versorgt. Wir

hoffen sehr, dass es auch für ihn ein Happy End gibt.

Die kleinen Wuschels suchen aus ihren Pflegestellen in Düsseldorf, Erkelenz, Leverkusen und Wuppertal ihre Für-Immer-Zuhause.

Nachtrag zur Aufnahme vom 20.06.2021: Mason

Mason, der Papa der Teddybande, hat Glück im Unglück gehabt. Das „Ding“ im Mäulchen waren verklebte Haare, Speichel, Futter etc., die mit der Zeit zu einer festen, stinkenden Masse wurden, die die unteren Vorderzähne umschloss. Vermutlich waren bei der Fellpflege Haare zwischen den Zähnen hängen geblieben und dann bildete sich mit der Zeit dieses fiese Ding. Der kleine Mann sah furchtbar aus und stank, da er sich wohl längere Zeit nicht putzen konnte. Weil er sein Mäulchen kaum noch öffnen und so auch nicht richtig fressen konnte, ist er auch sehr dünn.



Mason fehlen die oberen Vorderzähne und nachdem die stinkende Masse entfernt war, sah es so aus:



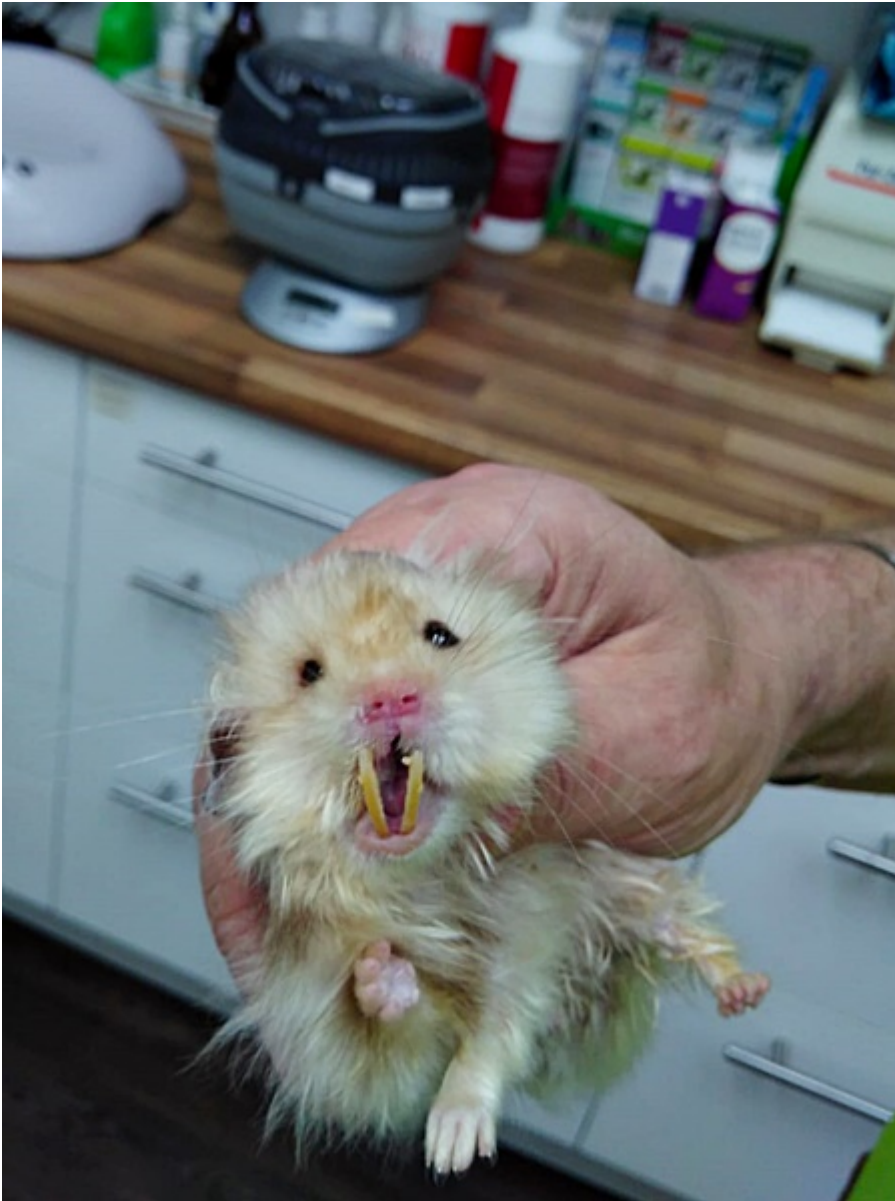

Die Zähne wurden gekürzt und gestern Abend war der kleine Mann dann schon sehr aktiv unterwegs, er ist geradelt, aufs Häuschen geklettert und hat sogar Pinienkerne geknuspert, das geht auch ohne obere Zähnchen.



Jetzt darf der Schatz sich erstmal erholen und zunehmen. Und da seine Zähne regelmäßig kontrolliert und ggf. sein Leben lang gekürzt werden müssen, wird er als Dauerpflegling bei uns bleiben. Er wird sich bald im Patenbereich vorstellen und freut sich über viele liebe Patentanten und -onkel.

Zuhause gesucht

Caramel Satin Teddyhamster Männchen „Cardan“ (215/21), geb. März 2021 in Leverkusen

BE Ivory Satin Teddyhamster Männchen „Dain“ (216/21), geb. März 2021 in Leverkusen

Caramel Satin Teddyhamsterweibchen „Kima“ (217/21), geb. März 2021 in Erkelenz

BE Ivory Teddyhamster Männchen „Kami“ (218/21) geb. März 2021 in Erkelenz

BE Ivory Teddyhamsterweibchen „Elenya“ (219/21), geb. März 2021 in Düsseldorf

Chocolate Teddyhamstermännchen „Elvedin“ (220/21), geb. März 2021 in Düsseldorf

BE Ivory Teddyhamstermännchen „Trinidad“ (221/21) geb. März 2021 in Wuppertal

BE Ivory Teddyhamstermännchen „Tobago“ (222/21) geb. März 2021 in Wuppertal